

Токсическая эритема (Erythema Toxicum)

розділ: Захворювання шкіри, волосся та нігтів
у дітей, дата: 31.08.2013, автор: А.Ю.
Пеньков



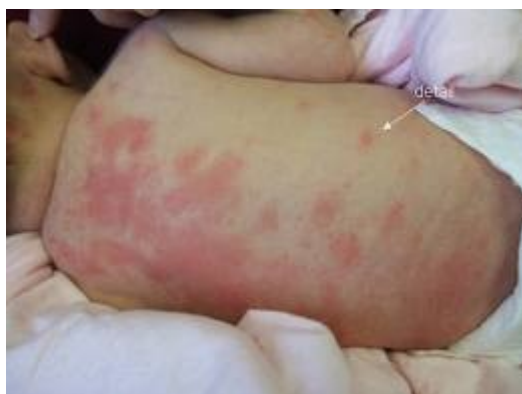

Причина неизвестна.

Возникает в 1-2 день, купируется в течении 1-3 недель.

Лечение не требуется.

Гипотезы:

1. Повышение вязкости базальной субстанции + травматизация = эозинофильное воспаление.
2. Самоисцеляющаяся, острая кожная (донор-реципиент) реакция материнских лейкоцитов и незрелой иммунной системы ребенка.
3. Внутренний иммунологический ответ на собственную флору внутри волосяных фолликулов.
4. Воспалительный ответ на множество воспалительных медиаторов: аквапорины, псориасин, нитрооксид синтетазы.